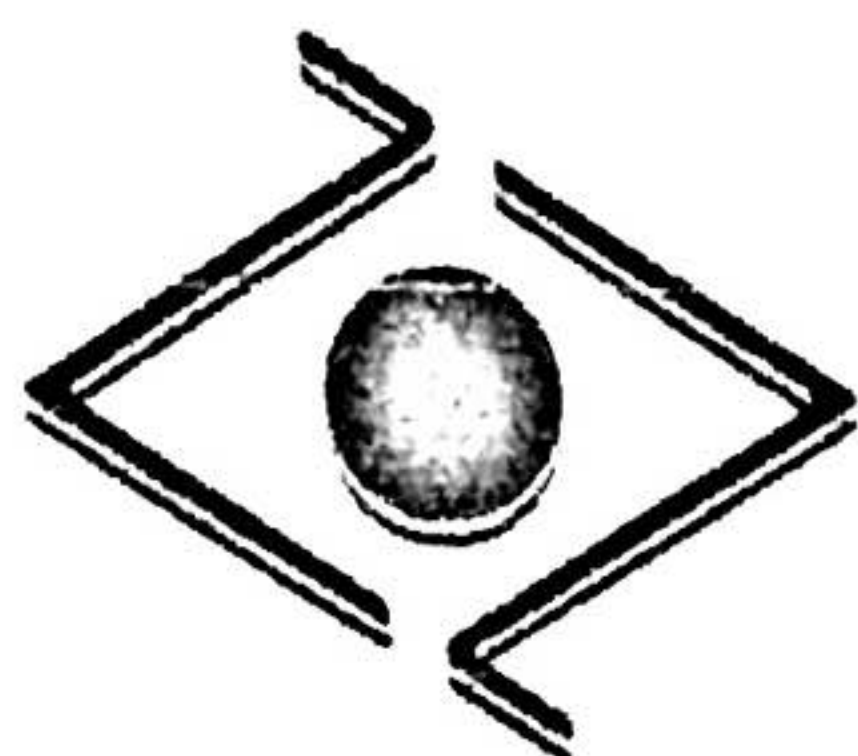




DISPLASIA COXOFEMORAL

PROTOCOLO DE AVALIAÇÃO

IDENTIFICAÇÃO

Nome: KIEF AVARÉ BC			
Nº CBRV:	Nº R.G.: ABBC 00 827	Raça: BORDER COLLIE	Sexo: M
Data Nasc.: 09/04/2019	Data Ex. Radiográfico: 28/02/2021	Idade de Avaliação: 20 meses	

AVALIAÇÃO RADIOGRÁFICA

Ângulo de Norberg:	Direito: 108 °	Esquerdo: 109 °				
Cabeça Femoral	Direita:	Arredondada (X)		Triangular ()		
	Esquerda:	Arredondada (X)		Triangular ()		
Colo Femoral	Direito:	Normal (X)		Espessado ()		
	Esquerdo:	Normal (X)		Espessado ()		
Congruência Articular	Direita:	Excelente (X)	Ótima ()	Boa ()	Ruim ()	Péssima ()
	Esquerda:	Excelente (X)	Ótima ()	Boa ()	Ruim ()	Péssima ()
Borda Acetabular Cranial:	Direita	Esclerose ()	Pontiaguda (X)		Achatada ()	
	Esquerda	Esclerose ()	Pontiaguda (X)		Achatada ()	
Borda Acetabular Dorsal:	Direita	Limite (X)	Externa ()		Interna ()	
	Esquerda	Limite (X)	Externa ()		Interna ()	
Linha de Morgan:	Direita:	Ausente ()	Sutil (X)		Evidente ()	
	Esquerda:	Ausente ()	Sutil (X)		Evidente ()	
Osteófitos:	Direito:	Acetábulo ()	Cabeça ()		Colo femoral ()	
	Esquerdo:	Acetábulo ()	Cabeça ()		Colo femoral ()	
Articulação Sacro- Ilíaca:	Vértebra de Transição		Direita ()		Esquerda ()	
	Esclerose		Direita ()		Esquerda ()	
Ângulo de Inserção	Direita:	°	Coxa-vara ()		Coxa-valga ()	
	Esquerda:	°	Coxa-vara ()		Coxa-valga ()	

PADRÃO RADIOGRÁFICO

(X) Adequado	() Inadequado:		
Posicionamento Inadequando:	() Pelve	() Fêmores	() Patela
	() Contraste Insuficiente, Imagens Indefinidas, etc.		

DIAGNÓSTICO RADIOGRÁFICO:

GRAU: A (H.D.-)	Ass. Felipe Francatto Médico Veterinário CRMV-SP 65124	DOCUMENTO INVÁLIDO EM CASO DE RASURA
DATA: 08/03/2021		

