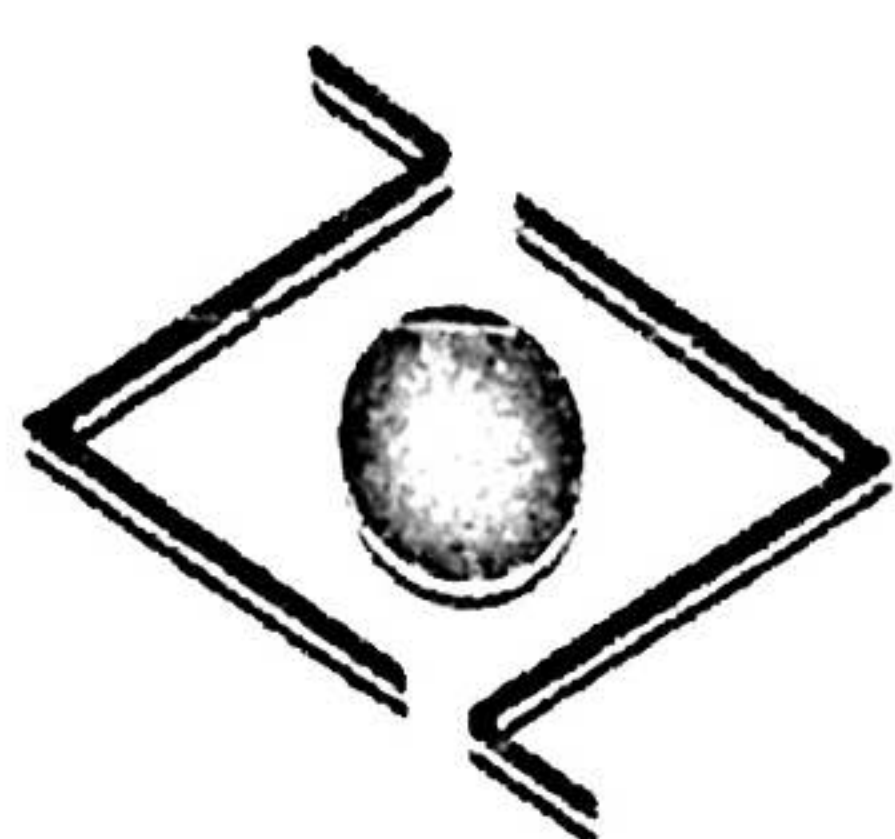




DISPLASIA COXOFEMORAL

PROTOCOLO DE AVALIAÇÃO

IDENTIFICAÇÃO

Nome: BEATS			
Nº CBRV:	Nº R.G.: ABBC 00202	Raça: BORDER COLLIE	Sexo: F
Data Nasc.: 05/12/2019	Data Ex. Radiográfico: 28/02/2021	Idade de Avaliação: +24 meses	

AVALIAÇÃO RADIOGRÁFICA

Ângulo de Norberg:	Direito: 105 °	Esquerdo: 106 °			
Cabeça Femoral	Direita:	Arredondada (☒)		Triangular ()	
	Esquerda:	Arredondada (☒)		Triangular ()	
Colo Femoral	Direito:	Normal (☒)		Espessado ()	
	Esquerdo:	Normal (☒)		Espessado ()	
Congruência Articular	Direita:	Excelente (☒)	Ótima ()	Boa ()	Ruim ()
	Esquerda:	Excelente (☒)	Ótima ()	Boa ()	Ruim ()
Borda Acetabular Cranial:	Direita	Esclerose ()	Pontiaguda (☒)	Achatada ()	
	Esquerda	Esclerose ()	Pontiaguda (☒)	Achatada ()	
Borda Acetabular Dorsal:	Direita	Limite (☒)	Externa ()	Interna ()	
	Esquerda	Limite (☒)	Externa ()	Interna ()	
Linha de Morgan:	Direita:	Ausente ()	Sutil ()	Evidente ()	
	Esquerda:	Ausente ()	Sutil ()	Evidente ()	
Osteófitos:	Direito:	Acetábulo ()	Cabeça ()	Colo femoral ()	
	Esquerdo:	Acetábulo ()	Cabeça ()	Colo femoral ()	
Articulação Sacro-Íliaca:	Vértebra de Transição		Direita ()	Esquerda ()	
	Esclerose		Direita ()	Esquerda ()	
Ângulo de Inserção	Direita:	°	Coxa-vara ()	Coxa-valga ()	
	Esquerda:	°	Coxa-vara ()	Coxa-valga ()	

PADRÃO RADIOGRÁFICO

☒ Adequado	() Inadequado:		
Posicionamento Inadequando:	() Pelve	() Fêmores	() Patela
	() Contraste Insuficiente, Imagens Indefinidas, etc.		

DIAGNÓSTICO RADIOGRÁFICO:

GRAU: A (H.D.-)	DOCUMENTO INVÁLIDO EM CASO DE RASURA	
DATA: 01/03/2021	Ass.: Felipe Fracatto Médico Veterinário CRMV-SP 25121	

