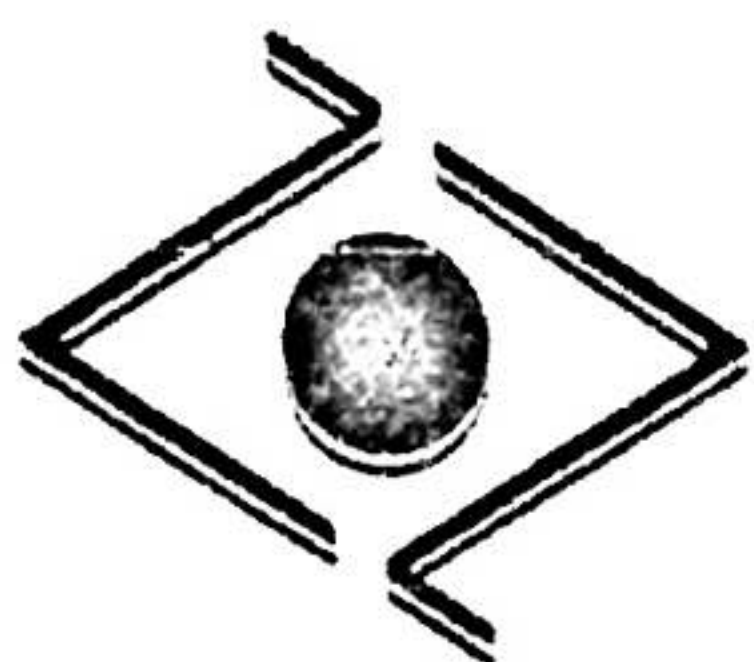




DISPLASIA COXOFEMORAL

PROTOCOLO DE AVALIAÇÃO

IDENTIFICAÇÃO			
Nome: <u>PLAY AVARE BC</u>			
Nº CBRV:	Nº R.G.: <u>ABC 499809</u>	Raça: <u>BORDE COLLIE</u>	Sexo: <u>F</u>
Data Nasc.: <u>03/05/2019</u>	Data Ex. Radiográfico: <u>28/02/2021</u>	Idade de Avaliação: <u>22</u> meses	

AVALIAÇÃO RADIOGRÁFICA						
Ângulo de Norberg:	Direito: <u>105</u> °		Esquerdo: <u>105</u> °			
Cabeça Femoral	Direita:	Arredondada (X)		Triangular ()		
	Esquerda:	Arredondada (X)		Triangular ()		
Colo Femoral	Direito:	Normal (X)		Espessado ()		
	Esquerdo:	Normal (X)		Espessado ()		
Congruência Articular	Direita:	Excelente (X)	Ótima ()	Boa ()	Ruim ()	Péssima ()
	Esquerda:	Excelente (X)	Ótima ()	Boa ()	Ruim ()	Péssima ()
Borda Acetabular Cranial:	Direita	Esclerose ()	Pontaguda (X)	Achatada ()		
	Esquerda	Esclerose ()	Pontaguda (X)	Achatada ()		
Borda Acetabular Dorsal:	Direita	Limite ()	Externa (X)	Interna ()		
	Esquerda	Limite ()	Externa (X)	Interna ()		
Linha de Morgan:	Direita:	Ausente (X)	Sutil ()	Evidente ()		
	Esquerda:	Ausente (X)	Sutil ()	Evidente ()		
Osteófitos:	Direito:	Acetábulo ()	Cabeça ()	Colo femoral ()		
	Esquerdo:	Acetábulo ()	Cabeça ()	Colo femoral ()		
Articulação Sacro-Íliaca:	Vértebra de Transição		Direita ()	Esquerda ()		
	Esclerose		Direita ()	Esquerda ()		
Ângulo de Inserção	Direita:	°	Coxa-vara ()	Coxa-valga ()		
	Esquerda:	°	Coxa-vara ()	Coxa-valga ()		

PADRÃO RADIOGRÁFICO			
☒ Adequado	() Inadequado:		
Posicionamento Inadequando:	() Pelve	() Fêmores	() Patela
	() Contraste Insuficiente, Imagens Indefinidas, etc.		

DIAGNÓSTICO RADIOGRÁFICO:	
GRAU: <u>A (H.D.-)</u>	
DATA: <u>08/03/2021</u>	Felipe Francisco Médico Veterinário Ass. CRMV-SP 35577
DOCUMENTO INVÁLIDO EM CASO DE RASURA	

