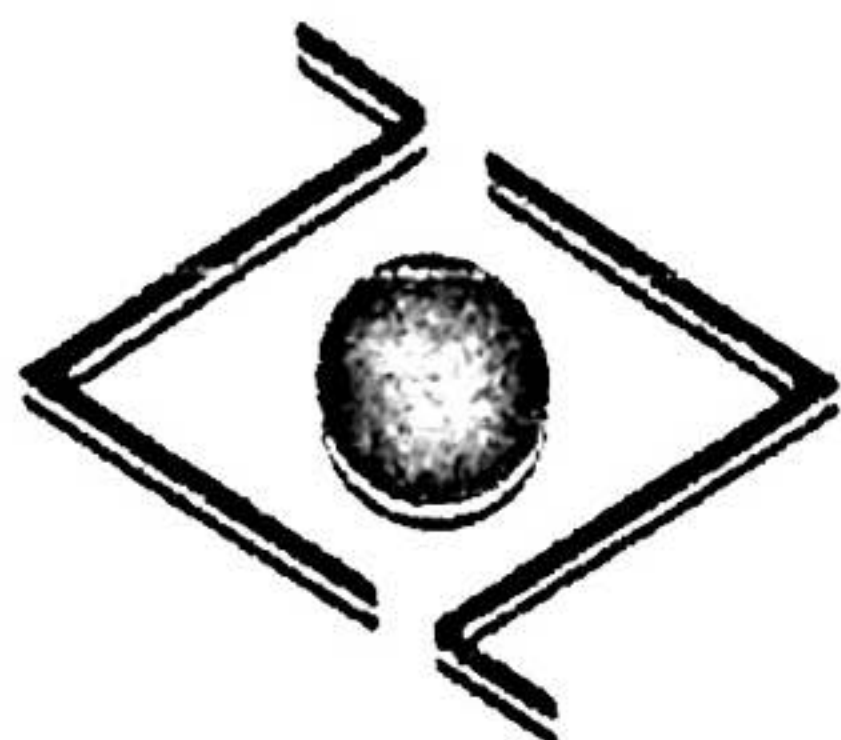




DISPLASIA COXOFEMORAL

PROTOCOLO DE AVALIAÇÃO

IDENTIFICAÇÃO			
Nome: <u>BANDIDA AVARÉ BC</u>			
Nº CBRV:	Nº R.G.: <u>41441 ABC</u>	Raça: <u>BORDER COLLIE</u>	Sexo: <u>F</u>
Data Nasc.: <u>23/10/2014</u>	Data Ex. Radiográfico: <u>28/02/2021</u>	Idade de Avaliação: <u>24</u> meses	

AVALIAÇÃO RADIOGRÁFICA						
Ângulo de Norberg:	Direito: <u>108</u> °		Esquerdo: <u>105</u> °			
Cabeça Femoral	Direita:	Arredondada (X)		Triangular ()		
	Esquerda:	Arredondada (X)		Triangular ()		
Colo Femoral	Direito:	Normal ()		Espessado (X)		
	Esquerdo:	Normal (X)		Espessado ()		
Congruência Articular	Direita:	Excelente (X)	Ótima ()	Boa ()	Ruim ()	Péssima ()
	Esquerda:	Excelente (X)	Ótima ()	Boa ()	Ruim ()	Péssima ()
Borda Acetabular Cranial:	Direita	Esclerose ()	Pontiaguda (X)	Achatada ()		
	Esquerda	Esclerose ()	Pontiaguda (X)	Achatada ()		
Borda Acetabular Dorsal:	Direita	Limite ()	Externa (X)	Interna ()		
	Esquerda	Limite ()	Externa (X)	Interna ()		
Linha de Morgan:	Direita:	Ausente ()	Sutil (X)	Evidente ()		
	Esquerda:	Ausente ()	Sutil (X)	Evidente ()		
Osteófitos:	Direito:	Acetábulo ()	Cabeça ()	Colo femoral ()		
	Esquerdo:	Acetábulo ()	Cabeça ()	Colo femoral ()		
Articulação Sacro-Íliaca:	Vértebra de Transição		Direita ()		Esquerda ()	
	Esclerose		Direita ()		Esquerda ()	
Ângulo de Inserção	Direita:	°	Coxa-vara ()		Coxa-valga ()	
	Esquerda:	°	Coxa-vara ()		Coxa-valga ()	

PADRÃO RADIOGRÁFICO			
(X) Adequado		() Inadequado:	
Posicionamento Inadequando:	() Pelve	() Fêmores	() Patela
() Contraste Insuficiente, Imagens Indefinidas, etc.			

DIAGNÓSTICO RADIOGRÁFICO:	
GRAU: <u>A (H.D.-)</u>	DOCUMENTO INVÁLIDO
DATA: <u>08/03/2021</u>	EMI CASO DE RASURA

Felipe F. B.
 Ass. Médico Veterinário
 CRMV-SP 13421

