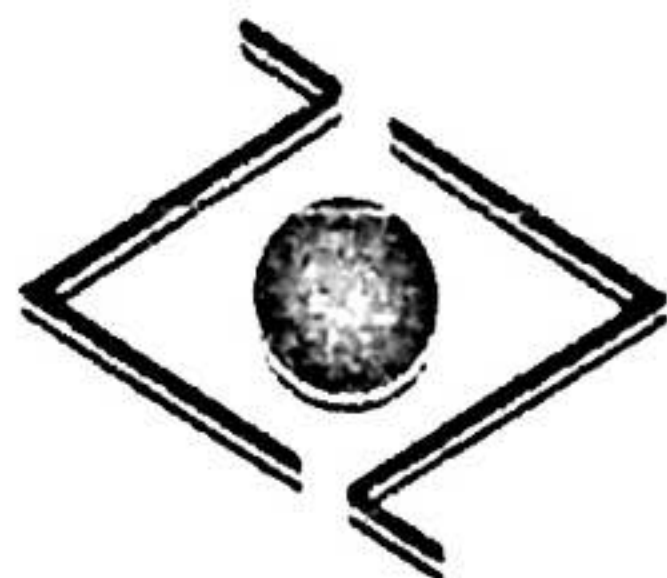




DISPLASIA COXOFEMORAL

PROTOCOLO DE AVALIAÇÃO

IDENTIFICAÇÃO			
Nome: <u>GLEN AVARE BC</u>			
Nº CBRV:	Nº R.G.: <u>ABC 453834</u>	Raça: <u>BORDER COLLIE</u>	Sexo: <u>M</u>
Data Nasc.: <u>22/01/2018</u>	Data Ex. Radiográfico: <u>28/02/2021</u>	Idade de Avaliação: <u>+24</u> meses	

AVALIAÇÃO RADIOGRÁFICA						
Ângulo de Norberg:	Direito: <u>101</u> °		Esquerdo: <u>103</u> °			
Cabeça Femoral	Direita:	Arredondada (X)		Triangular ()		
	Esquerda:	Arredondada (X)		Triangular ()		
Colo Femoral	Direito:	Normal ()		Espessado (X)		
	Esquerdo:	Normal ()		Espessado (X)		
Congruência Articular	Direita:	Excelente ()	Ótima (X)	Boa ()	Ruim ()	Péssima ()
	Esquerda:	Excelente ()	Ótima (X)	Boa ()	Ruim ()	Péssima ()
Borda Acetabular Cranial:	Direita	Esclerose ()	Pontiaguda (X)	Achatada ()		
	Esquerda	Esclerose ()	Pontiaguda (X)	Achatada ()		
Borda Acetabular Dorsal:	Direita	Limite (X)	Externa ()	Interna ()		
	Esquerda	Limite (X)	Externa ()	Interna ()		
Linha de Morgan:	Direita:	Ausente ()	Sutil (X)	Evidente ()		
	Esquerda:	Ausente (X)	Sutil ()	Evidente ()		
Osteófitos:	Direito:	Acetábulo ()	Cabeça ()	Colo femoral ()		
	Esquerdo:	Acetábulo ()	Cabeça ()	Colo femoral ()		
Articulação Sacro-Íliaca:	Vértebra de Transição		Direita ()	Esquerda ()		
	Esclerose		Direita ()	Esquerda ()		
Ângulo de Inserção	Direita:	°	Coxa-vara ()	Coxa-valga ()		
	Esquerda:	°	Coxa-vara ()	Coxa-valga ()		

PADRÃO RADIOGRÁFICO			
☒ Adequado	() Inadequado:		
Posicionamento Inadequando:	() Pelve	() Fêmores	() Patela
	() Contraste Insuficiente, Imagens Indefinidas, etc.		

DIAGNÓSTICO RADIOGRÁFICO:	
GRAU: <u>B (A.D +/-)</u>	DOCUMENTO INVÁLIDO EM CASO DE RASURA
DATA: <u>01/03/2021</u>	

Felipe M. B. G. Filho
Médico Veterinário
Ass. CRMV-SP 25121

